

20. Deutscher Medizinrechtstag

13. – 14. September 2019, Berlin

20 Jahre im Dienst des Patienten

MEDIZIN   RECHTSANWÄLTE   e.V.

Zahnmedizin für Juristen

Referent: Dr. jur. Ernst-R. Rohde



- *1985 Zulassung Rechtsanwalts-kammer Frankfurt am Main*
- *1997 Promotion (Prof. Deutsch)*
- *2005 Gründung **jusmed** rechtsanwälte*
- *2005 Ernennung zum Fachanwalt für MedizinRecht*



Zahnmedizin für Juristen



Gliederung

Teil 1

Bezeichnungen und Begriffe

Teil 2

Typische Komplikationen

Teil 3

Typische Mandate

Teil 1

Bezeichnungen und Begriffe

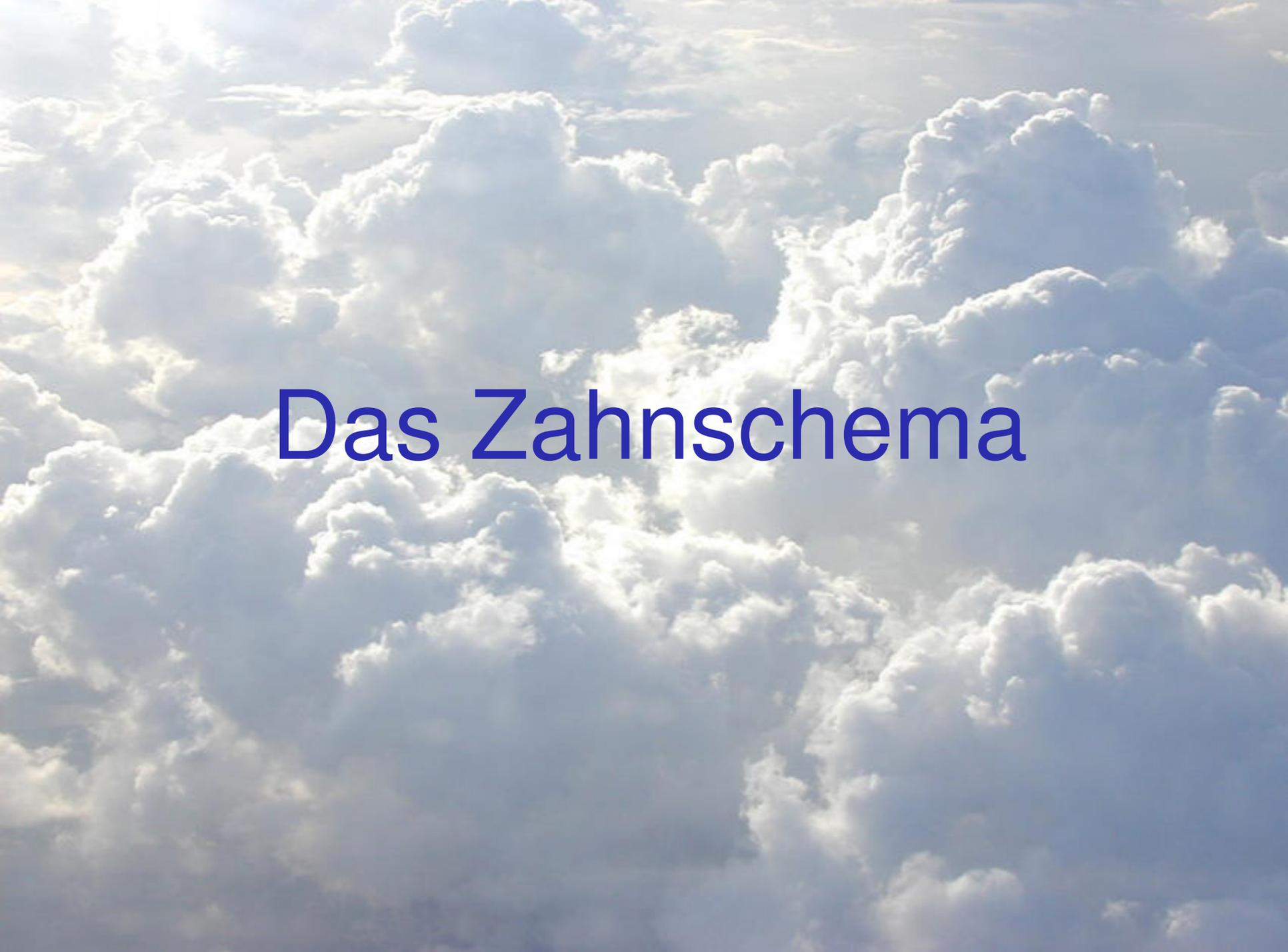

The image shows a vast, aerial view of a sky filled with numerous white, fluffy cumulus clouds. The clouds are densely packed and vary in size, creating a textured, three-dimensional appearance. The lighting is bright, suggesting a sunny day, with some areas of the clouds appearing more illuminated than others. The overall color palette is dominated by white and light blue, with some darker blue tones in the shadows of the clouds.

Das Zahnschema



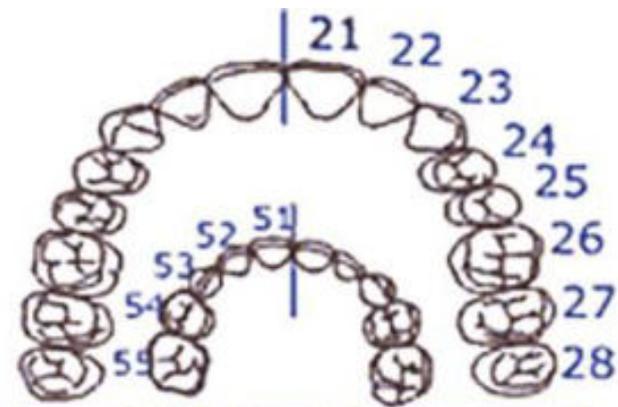

Milchgebiss

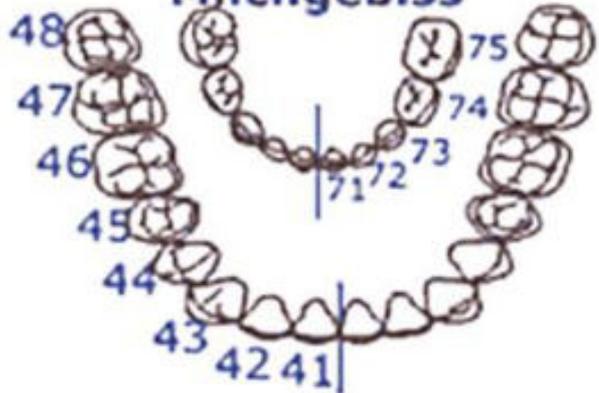

Internationales Zahnschema

Oben rechts											→										
18 17 16 15 14 13 12 11											21 22 23 24 25 26 27 28										
55 54 53 52 51											61 62 63 64 65										
Milchgebiss											←										
85 84 83 82 81											71 72 73 74 75										
48 47 46 45 44 43 42 41											31 32 33 34 35 36 37 38										
←											Unten links										

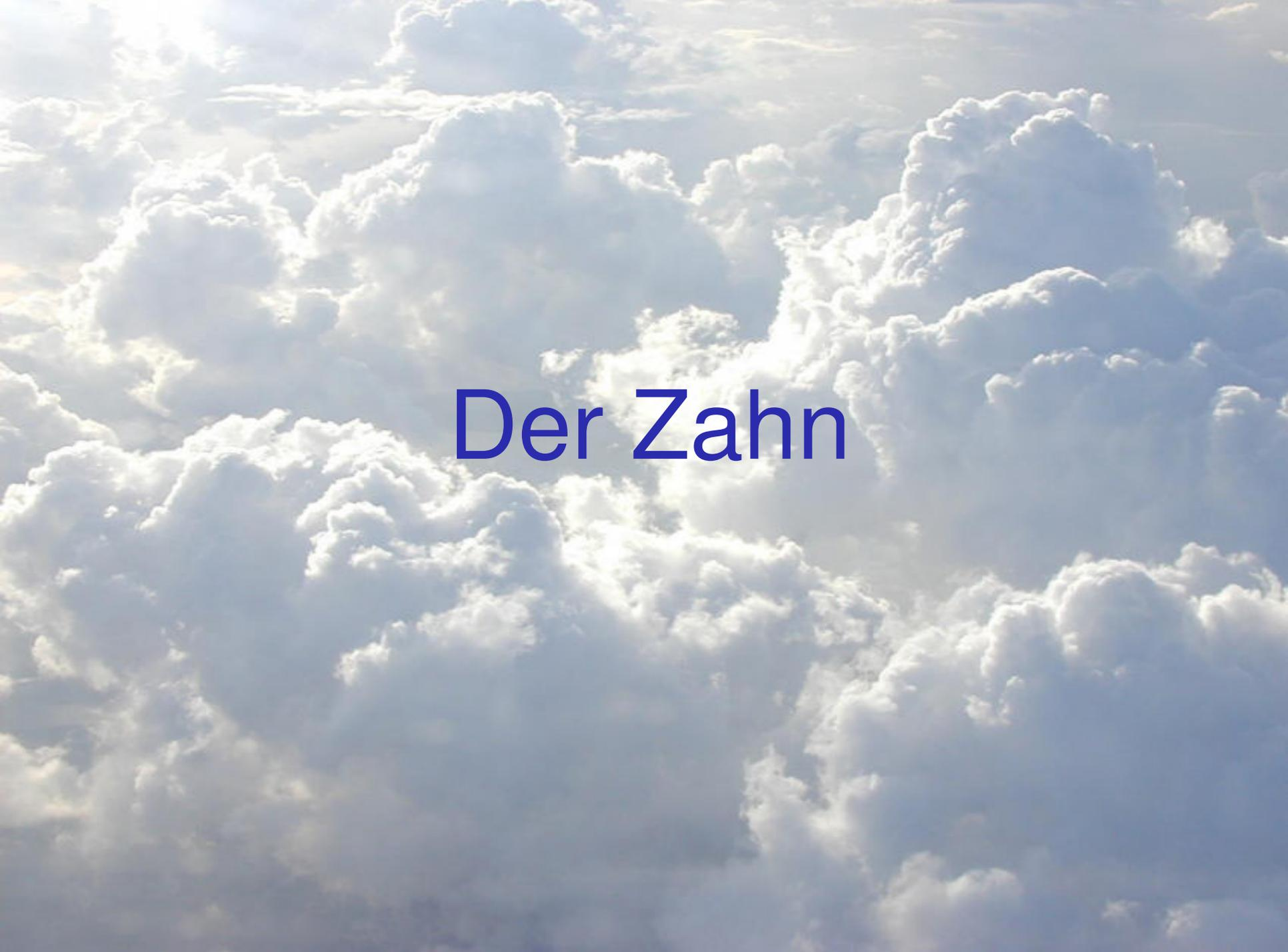

The image shows a vast, aerial view of a sky filled with numerous white, fluffy cumulus clouds. The clouds are densely packed and vary in size, creating a textured, three-dimensional appearance. The lighting is bright, suggesting a sunny day, with some areas of the clouds appearing more illuminated than others. The overall color palette is dominated by white and light blue, with some darker blue tones in the shadows of the clouds.

Der Zahn





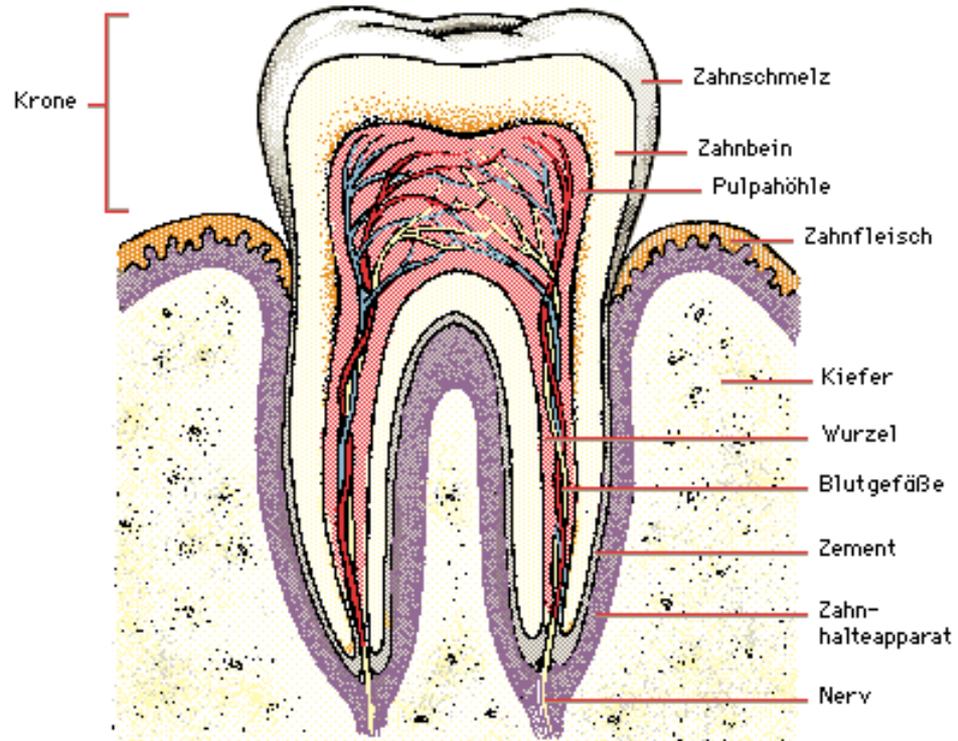

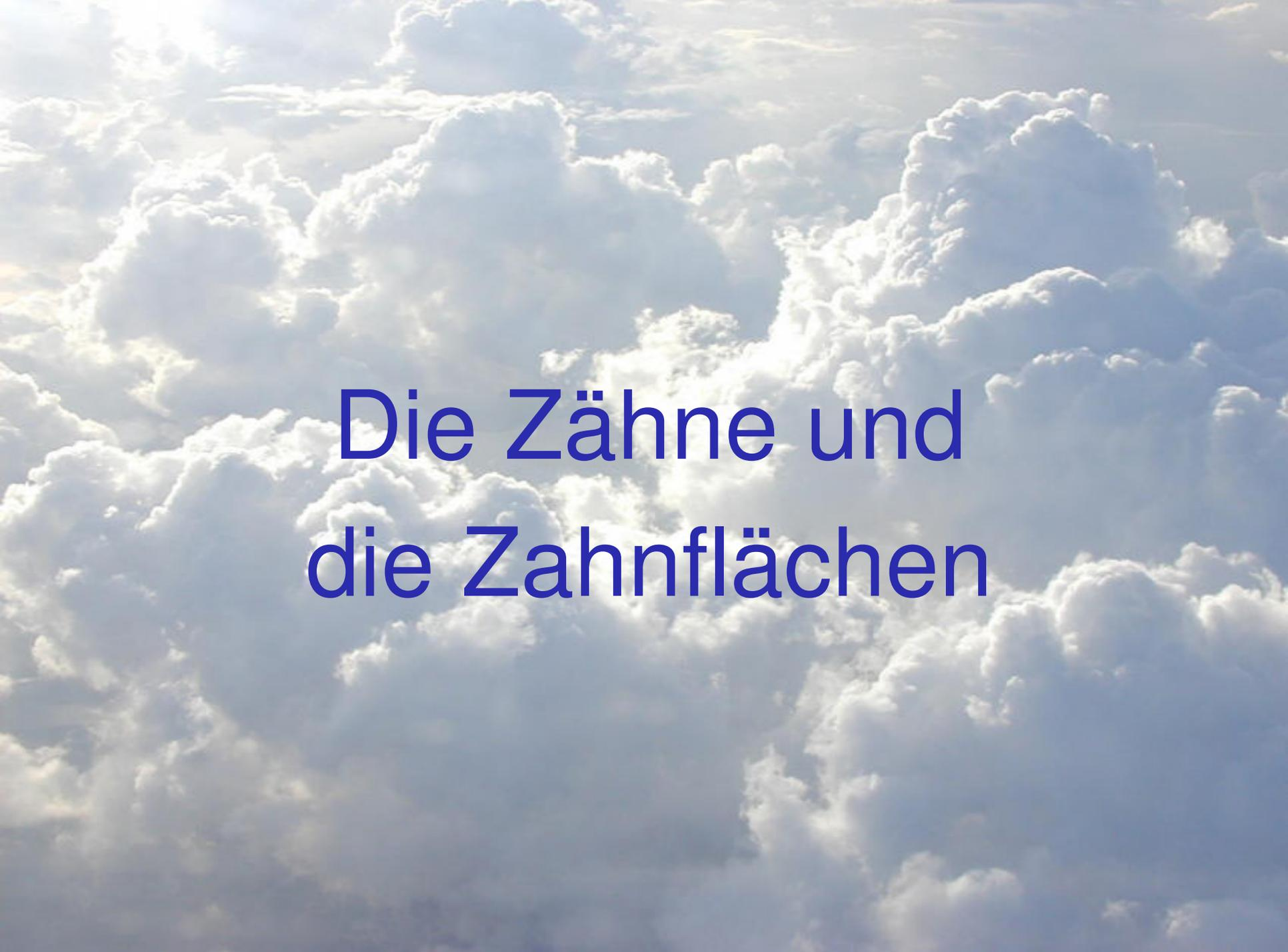

Die Zähne und die Zahnflächen



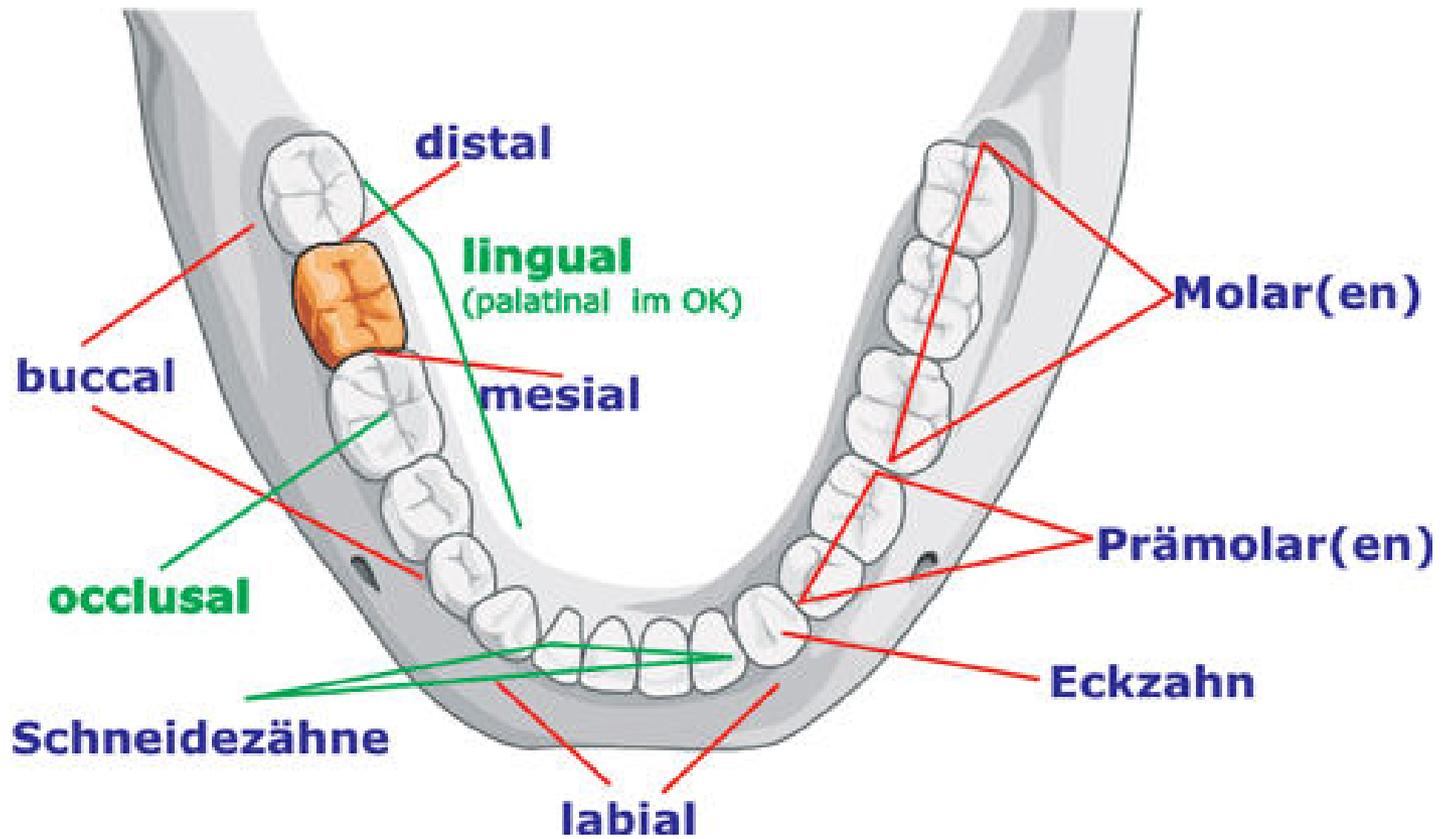

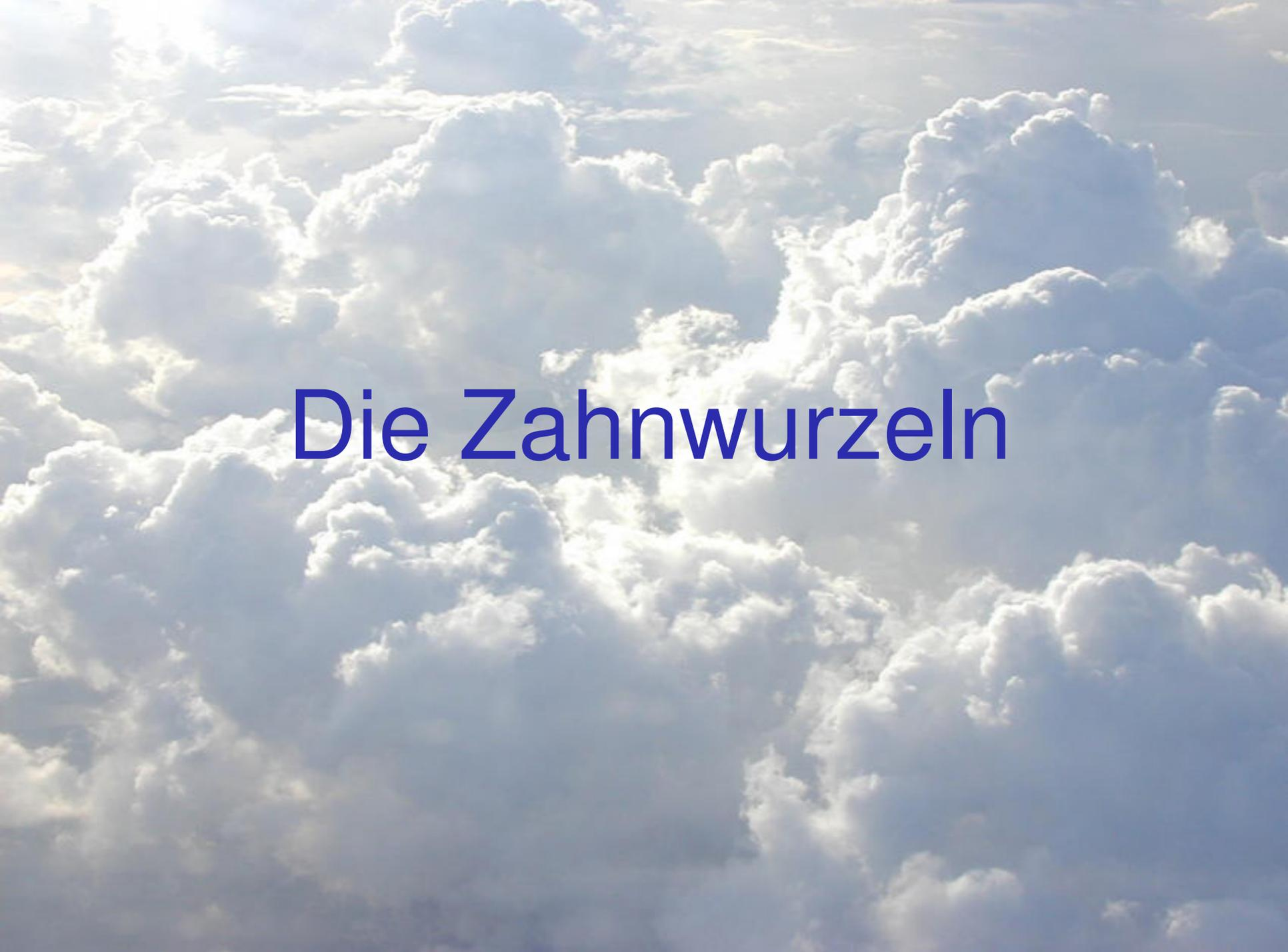

The image shows a vast, aerial view of a sky filled with numerous white, fluffy cumulus clouds. The clouds are densely packed and vary in size, creating a textured, three-dimensional appearance. The lighting is bright, suggesting a sunny day, with some areas of the clouds appearing more illuminated than others. The overall color palette is dominated by white and light blue, with some darker blue tones in the shadows of the clouds.

Die Zahnwurzeln





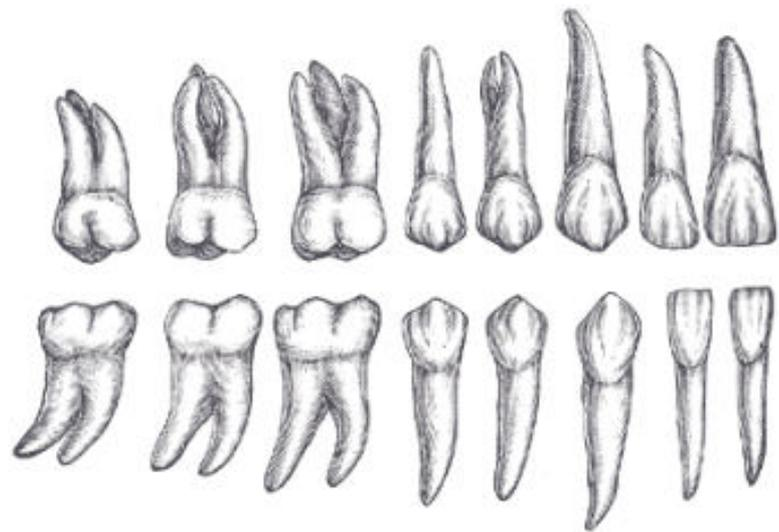

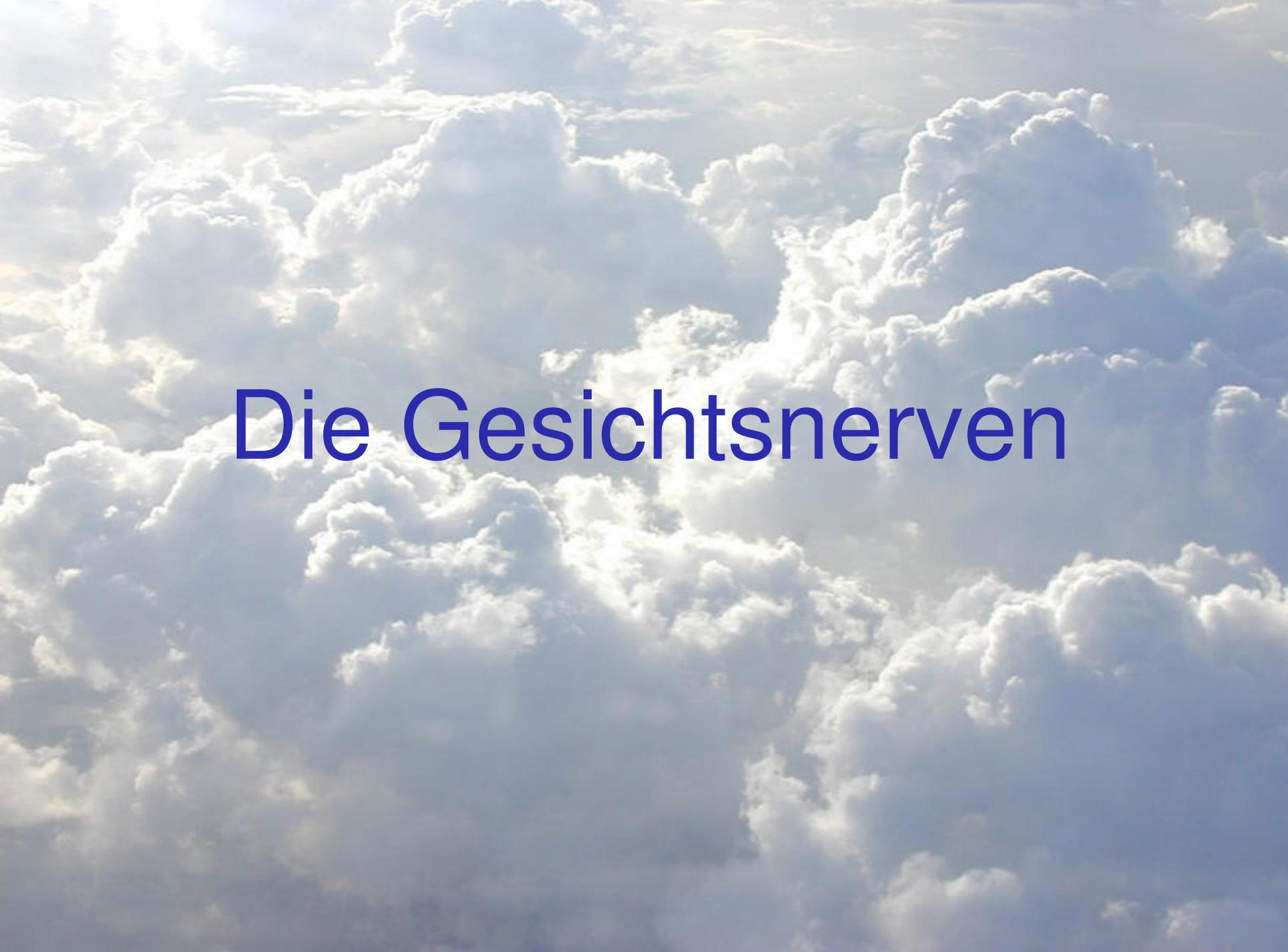

Die Gesichtsnerven





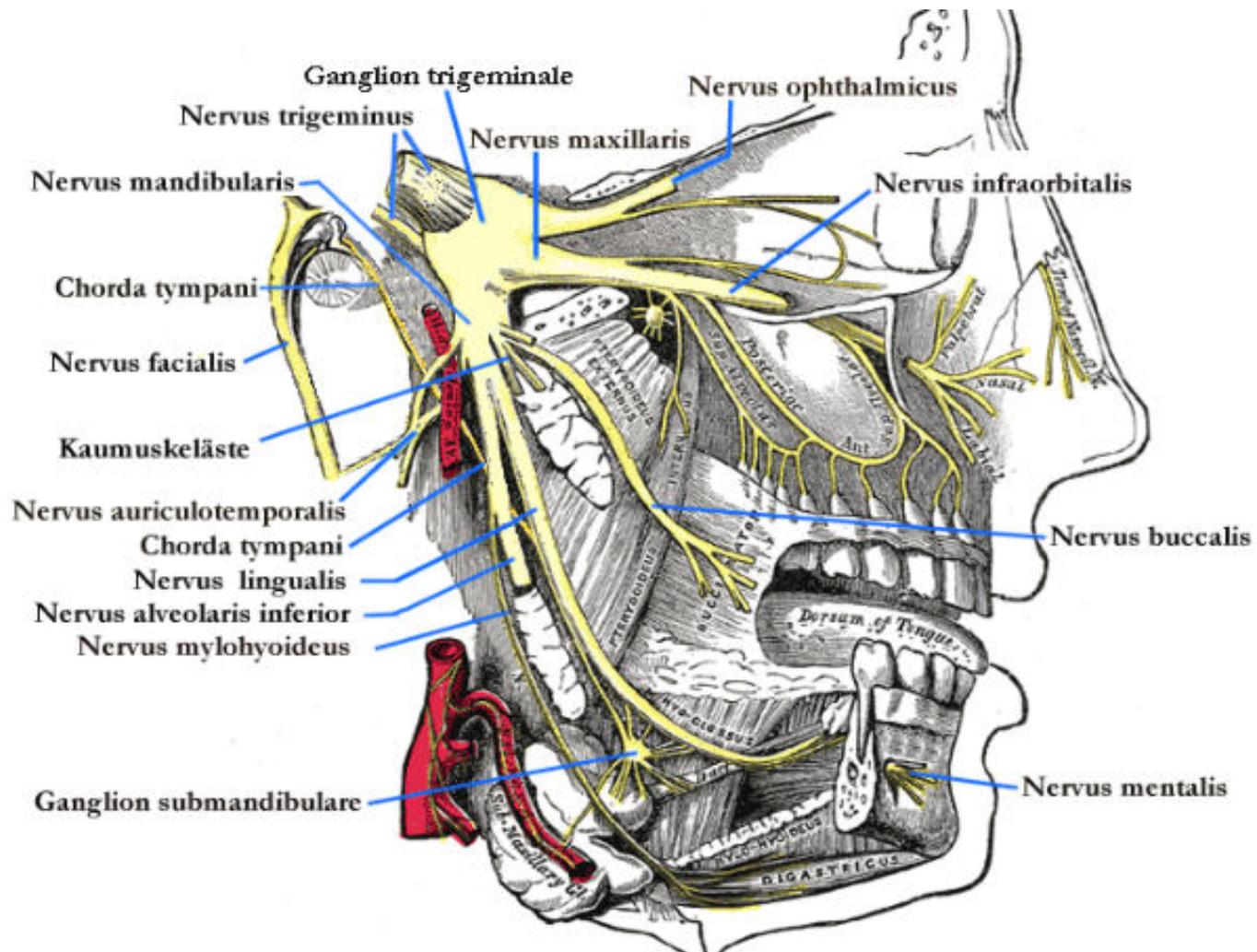

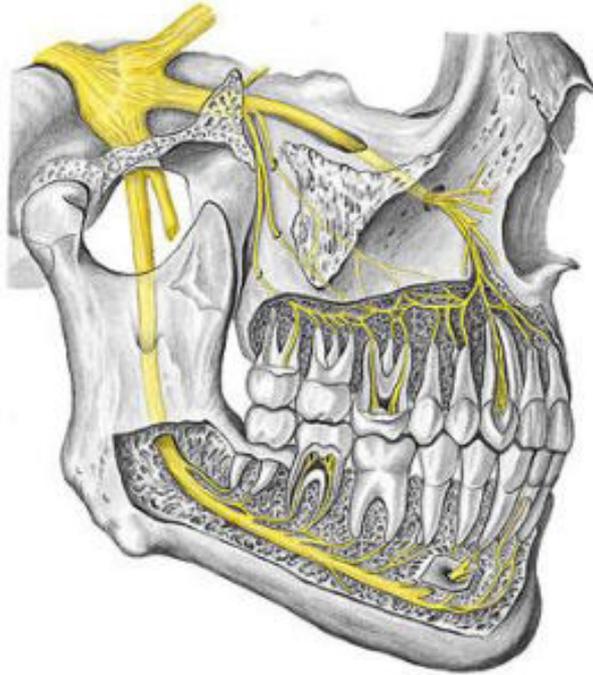

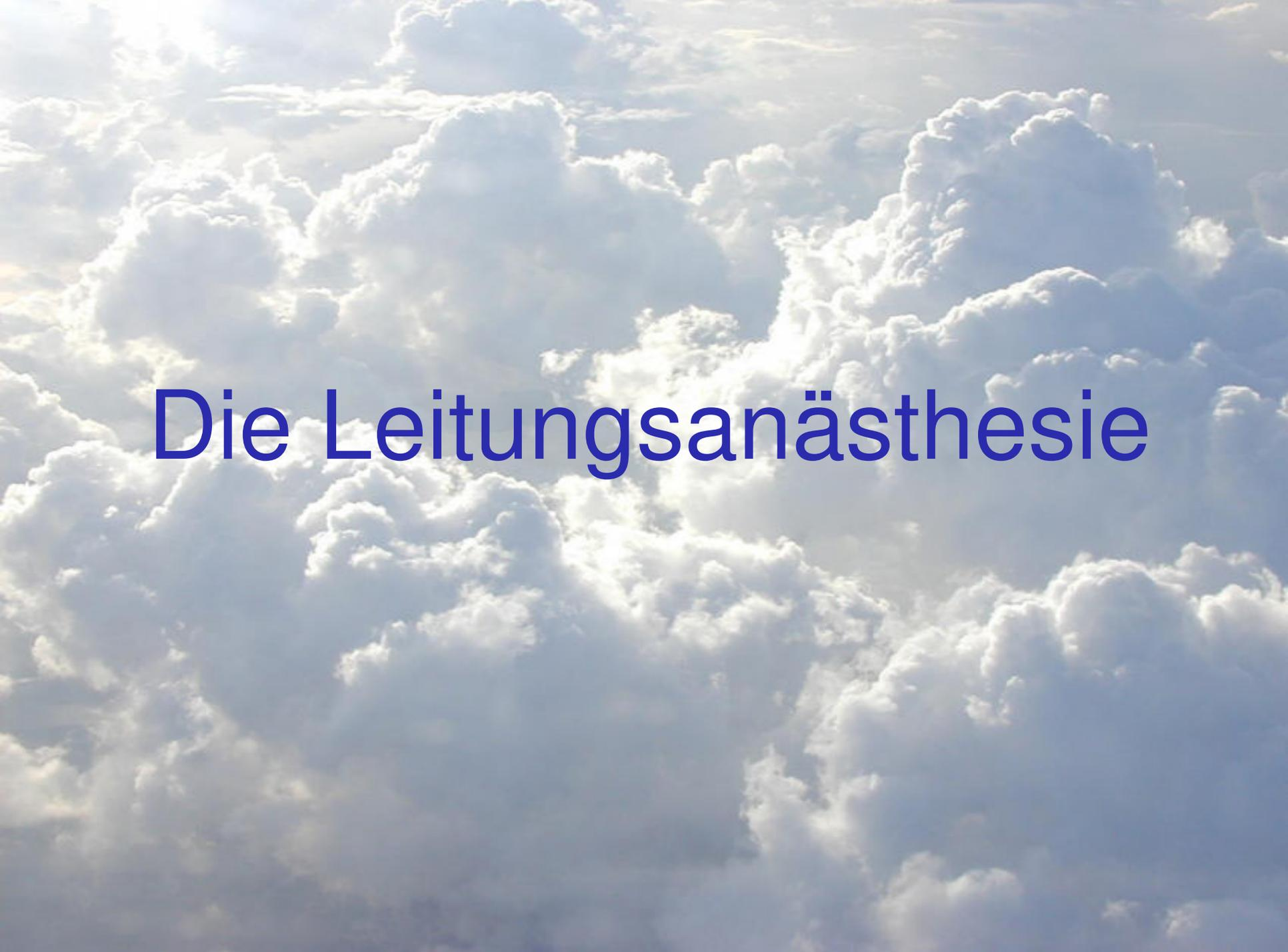

The background of the slide is a high-angle, aerial photograph of a vast expanse of white, puffy cumulus clouds. The clouds are densely packed and vary in size, creating a textured, three-dimensional appearance. The lighting is bright, suggesting a sunny day, with some areas of the clouds appearing more illuminated than others, creating a range of white to light blue tones. The overall mood is serene and expansive.

Die Leitungsanästhesie



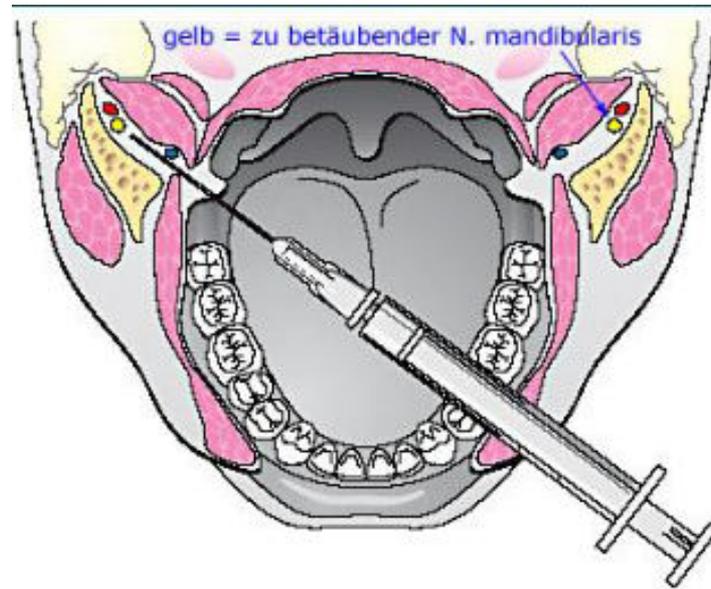

nach Dr. Judith M. Jacob, Mainz



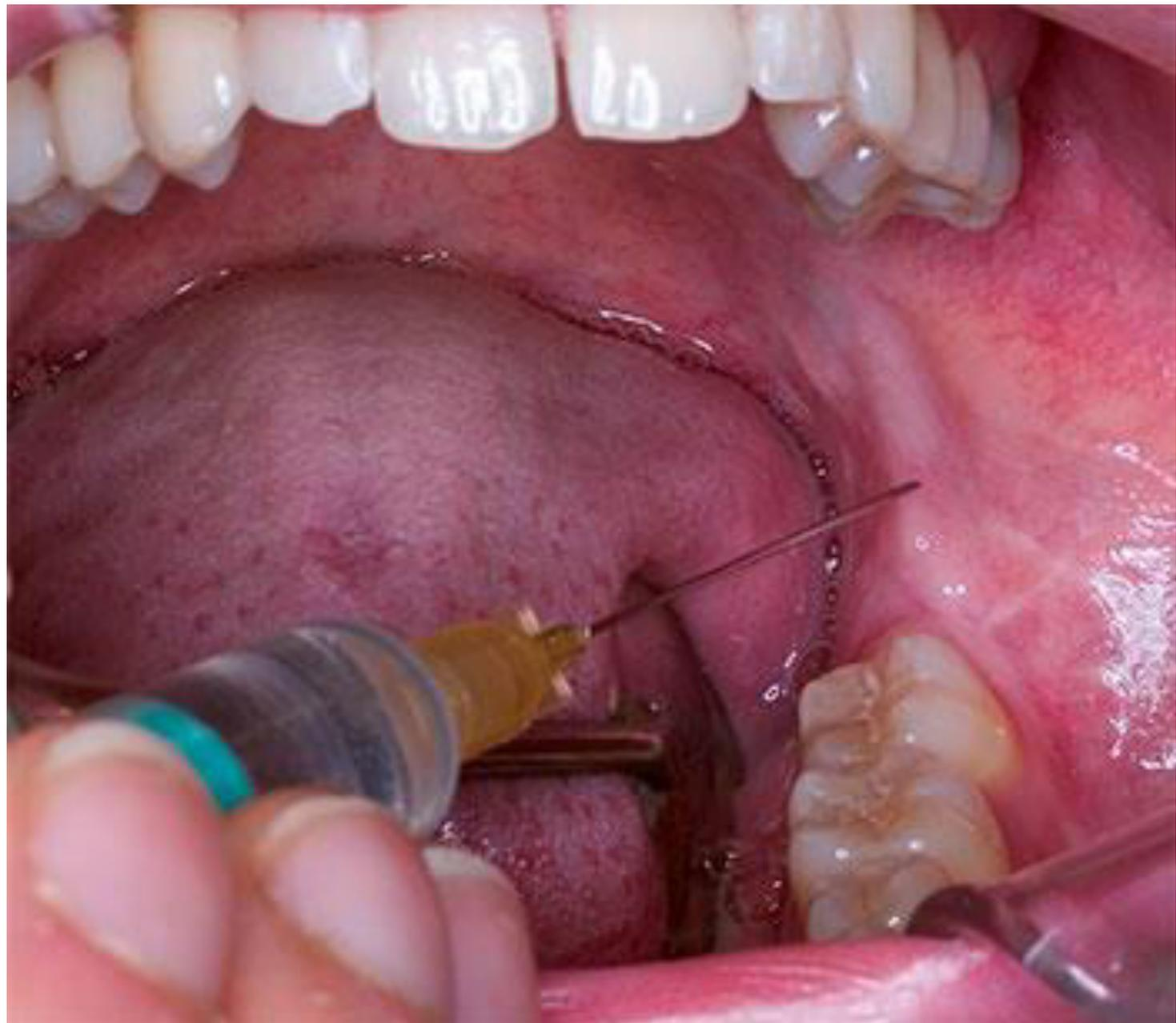

Kartei: 3932

I (Alter: 57) Techniker Krankenkasse >Hessen

Datum	Typ	Zähne	Anz	Kürzel	GebNr	Rech.Nr.	Fkt/Pkt	Behandler
-------	-----	-------	-----	--------	-------	----------	---------	-----------

08.04.08	AT	Patient wurde über Karte aufgenommen.							
	AT	Einnahme EUR 10,00 Praxisgebühr Quartal 2/2008							
	DR	16:46 Quittung Praxisgebühr (EUR 10,00, 2/2008) gedruckt, Barzahlung							Dr. A. ' ..
		Originalbeleg Nr. 7097							

08.04.08	AT	17:39: neuer Termin: 28.04.2008, 18:30, Beratung KS							
	LK	*1	01	(01)			18	1 KO	Dr. A. .



	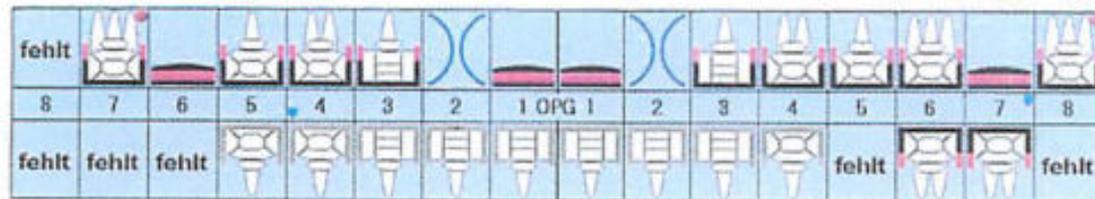 LK	*1	04	(04)			10	1 KO	
		PSI = 2 S1= S2= S3= S4= S5= S6=							
08.04.08	LK	*1	vpr	(8)			6	1 KO	Dr. A. ' .
	LK	*1	opg	(Ä935d)			36	1 KO	

RB 5 = Vers. mit Zahnersatz u. Zahnkronen

RB Darstellung vor ZE

KK ZE Planung OK UK Gesamtsanierung

KK 17 15 14 insuff Kronenrand 17 15 Konkrement

KK 13 defekter Kronenrand 11 Stiftversorgung retrograde Wurzelfüllung apikal o.B.

KK 22 konfektionierter Stift Wf apikal o.B.23, 24 insuff. Kronenrand 26 Karies vor x

KK 28 insuff Kronenrand Knochenverlauf o.B.

KK 36 37 Kronenränder o.B. Apikal o.B.

KK stark abraderte UK Front Knochenverlauf o.B. 44 45 defekte Füllungen aüßr Karies apikal o.B.

	LK	23	*1	sk	(106)		10	1 KO	
--	----	----	----	----	-------	--	----	------	--

KK defekte Verblendung geglättet

28.04.08	AT	neuer Termin: 28.04.2008, 18:30, Beratung KS							
	AT	HKP aufgestellt Nr. 5041							Dr. A. ' .
	DR	17:53 Heil- und Kostenplan Nr. 5041 (Antrag) gedruckt							
		Originalbeleg Nr. 7300							

28.04.08	DR	17:53 HKP-Anlage Nr. 5041 (Anlage) gedruckt							Dr. A. ' .
----------	----	---	--	--	--	--	--	--	------------

Ende Teil 1





91
1030



91



Teil 2
typische
komplifikationen



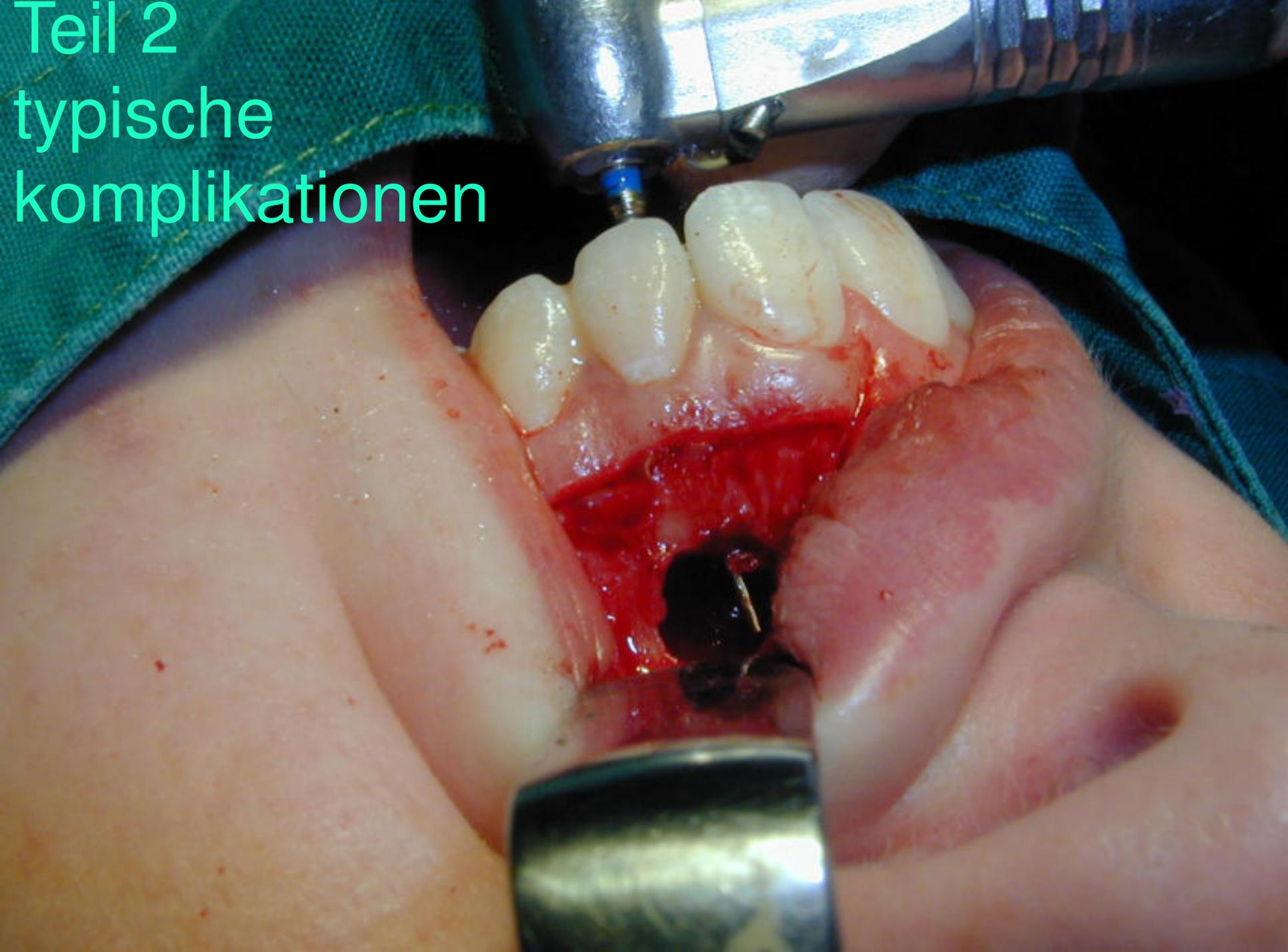

Lokalanästhesie

- intraligamentäre Anästhesie
- Infiltrationsanästhesie
- Leitungsanästhesie
- Kanülenbruch
- Anstechen von Gefäßen
- Anästhesieversager
- Nervverletzungen

Vollnarkose

- Kooperation mit Anästhesist
- Organisation der Nachsorge

zahnärztlich-prothetische Behandlung

- Kronen
- Brücken
- Grenzen der jeweiligen Indikation
- kombiniert festsitzend-herausnehmbarer ZE
- Implantatgetragener ZE
- herausnehmbarer Zahnersatz
- Vollprothesen
- präprothetische Chirurgie ?

Zahnextraktion

- Indikation + Einwilligung
- Röntgen 3-D
- operative prophylaktische Aufklappung
- Frakturen von Zähnen und Wurzeln
- Verletzung von Nachbarzähnen
- **cave:** Verwechselung
- Mund-Antrum-Verbindung
- Kieferbruch
- Alveolarfortsatz/Tuberfrakturen – abrisse
- eventuell: Überweisung ad MKG

Nervverletzungen

- n. lingualis
- n. mandibularis
- n. alveolaris inferior
- n. mentalis



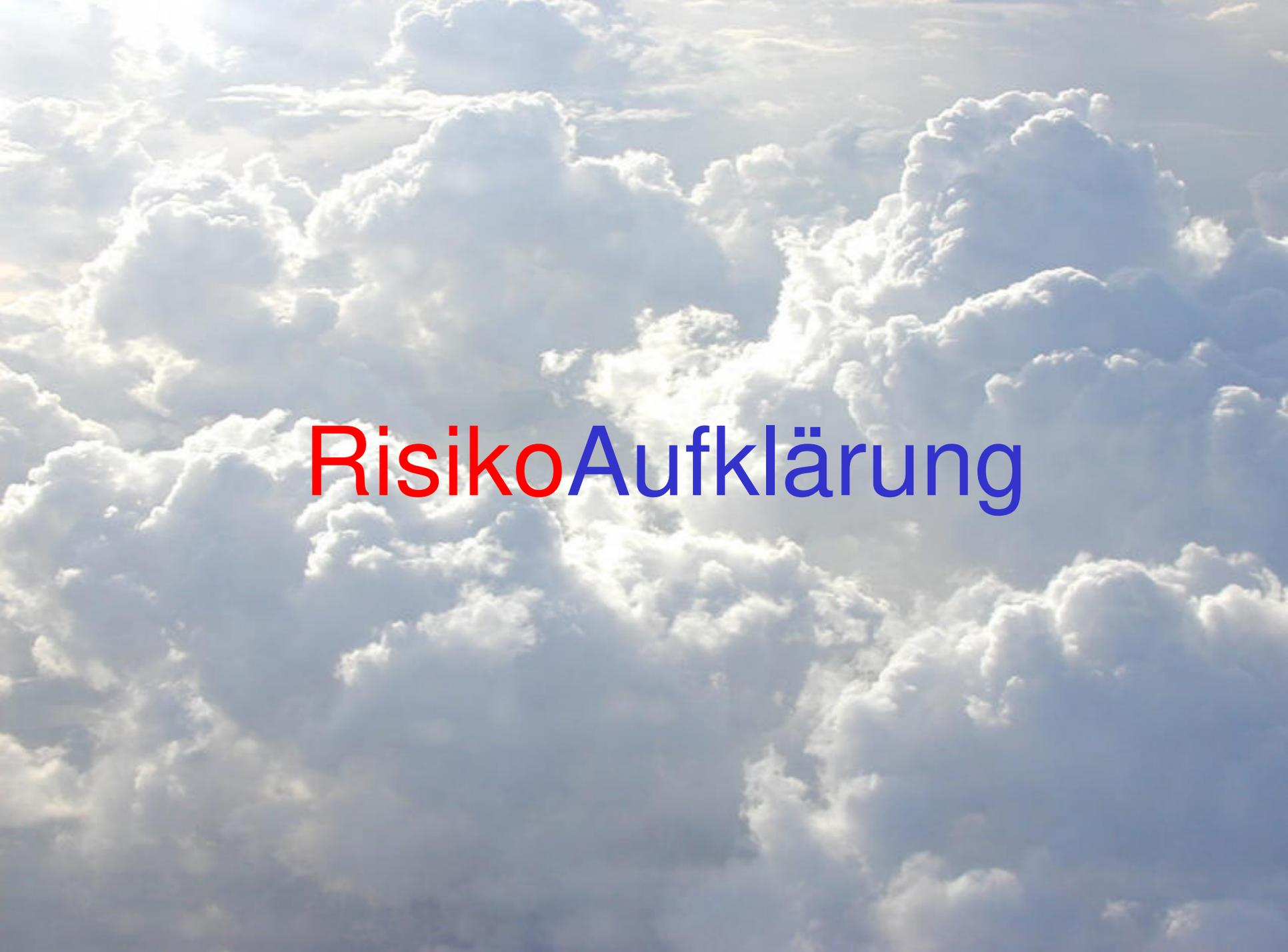

RisikoAufklärung

Risiken

- Gefahren
- Art der möglichen Komplikationen und individuelle Erfahrungen des behandelnden Zahnarztes mit der Methode
- Auswirkungen des Eintritts des Risikos
- Häufigkeit
- Sicherste Methode
- Alternativen
- Folgen der Nichtbehandlung



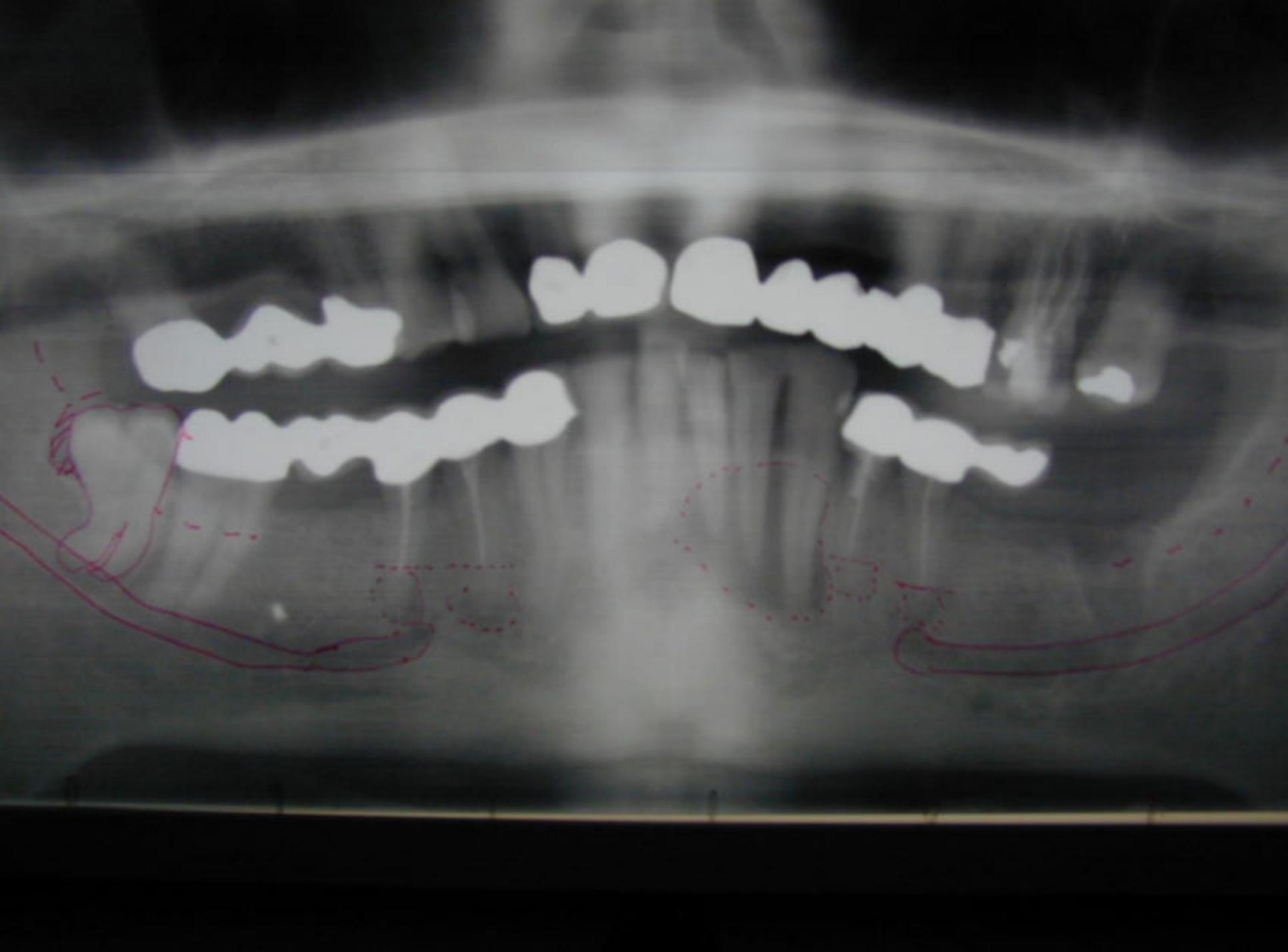

Wurzelbehandlung

- Information Rettungsversuch
- gekrümmte und sklerosierte WK-Kanäle
- Perforation des Wurzelkanals
- via falsa
- Instrumentenfraktur
- Überstopfen des WK
- verschlucken + aspirieren von Instrumenten
- Kofferdamm
- Röntgenkontrolle



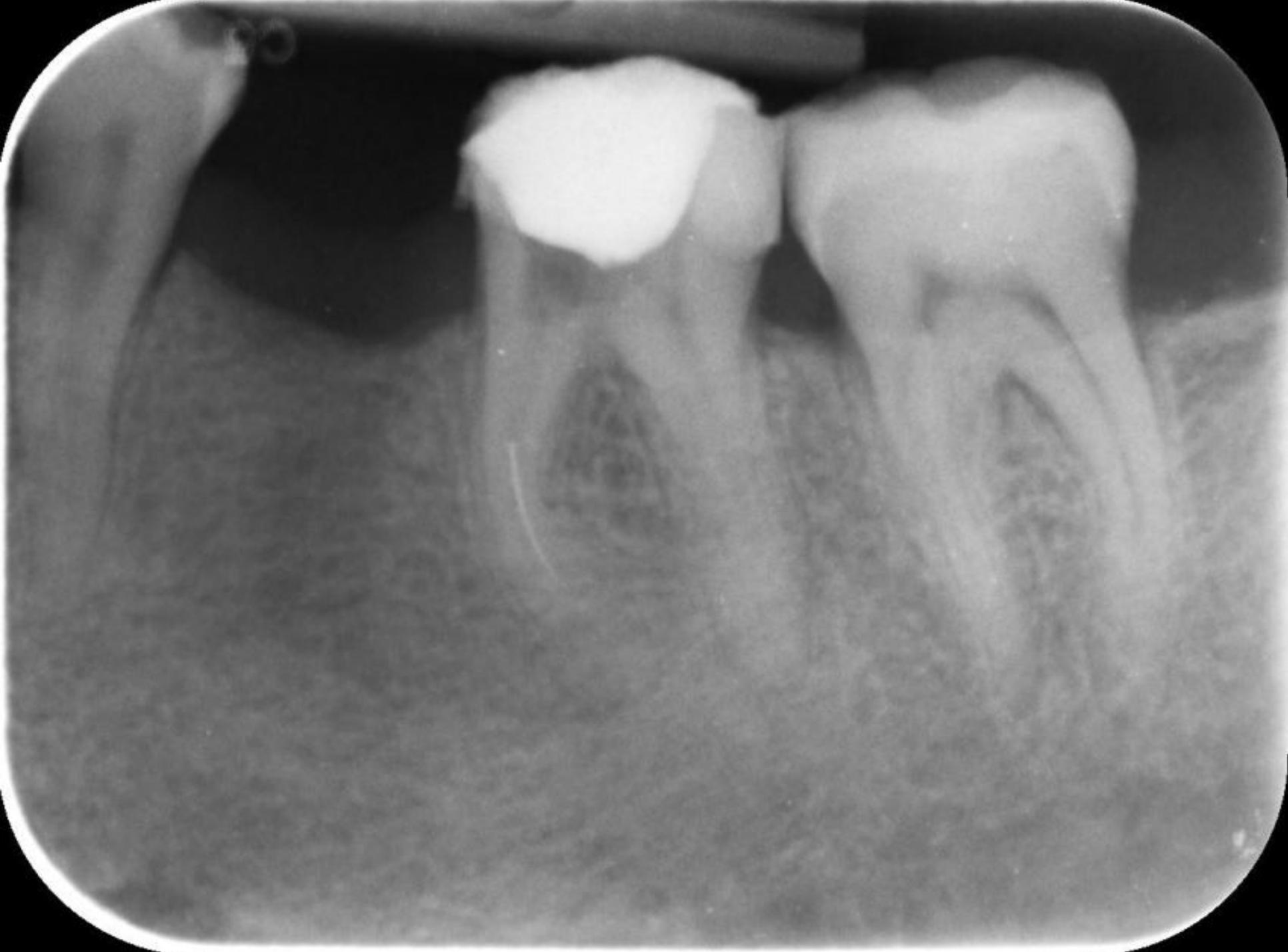

Verschlucken und Aspirieren

- Kofferdamm
- Instrumentensicherung
- Husterversuch
- Röntgenkontrolle
- Verlaufskontrolle

Konservierende Versorgung

- Kariesentfernung vollständig
- Hygienemängel
- Turbinenverletzung
- Materialunverträglichkeiten
 - Amalgam
 - Composite

Parodontosebehandlung

- Indikation
- compliance
- Reihenfolge und Zeitabläufe
nach PAR-Richtlinien

Implantatbehandlung

- Indikation
- Sofortimplantate
- chirurgische Vorbehandlung
- Implantation
- Einheilzeiten/Entlastung der I.
- Suprakonstruktion

implantatgetragener Zahnersatz





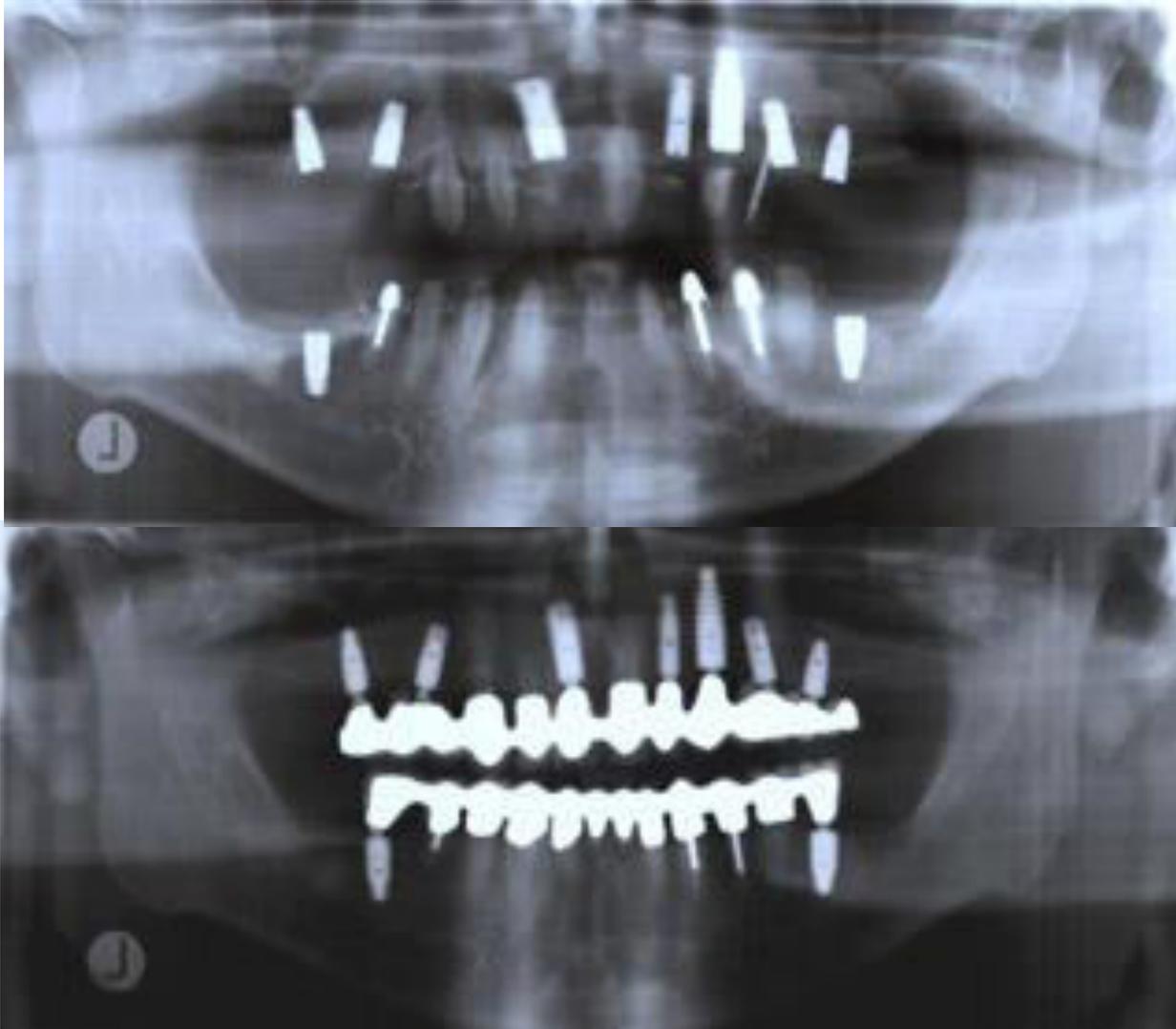

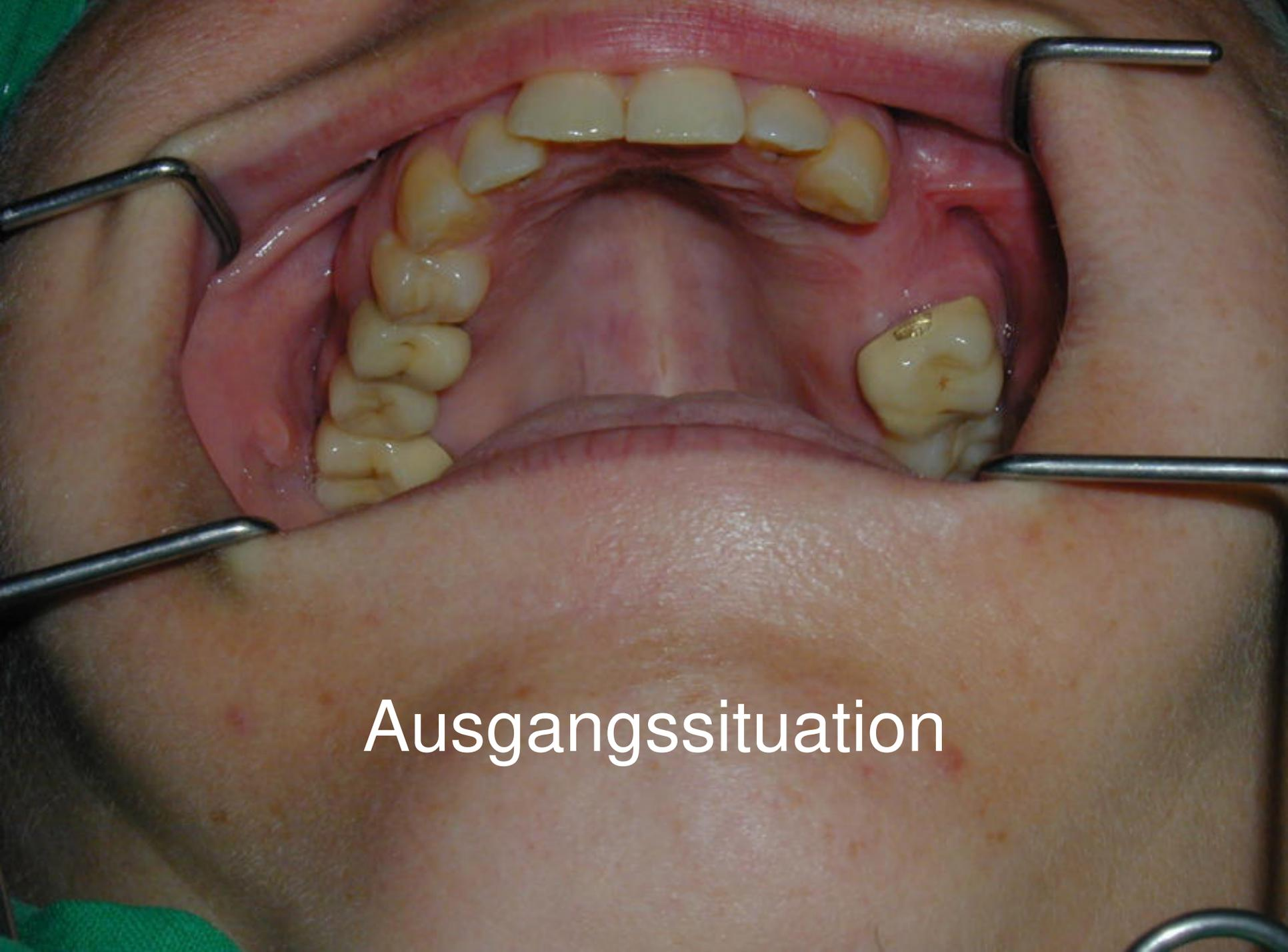

Ausgangssituation



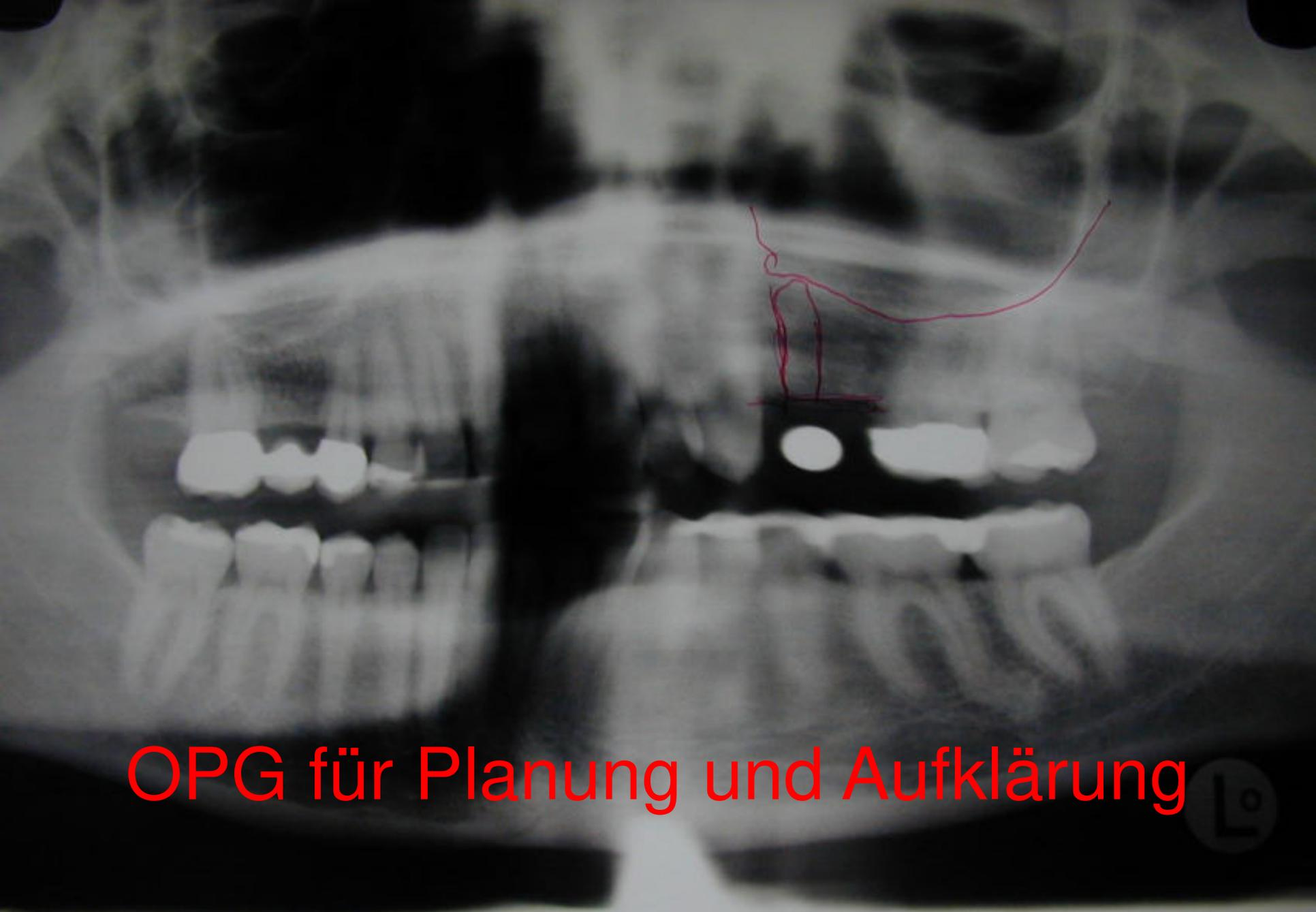

OPG für Planung und Aufklärung



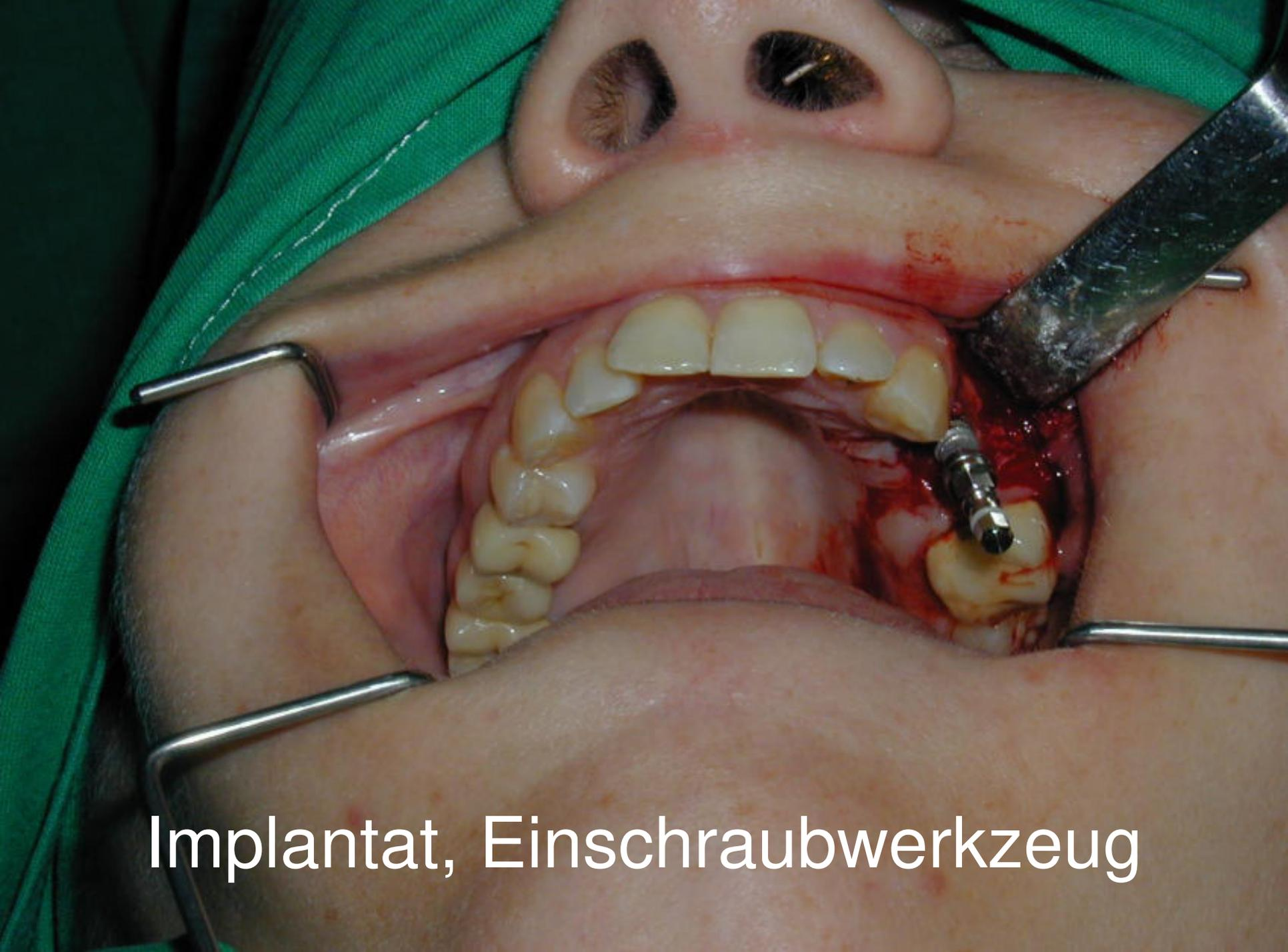

Implantat, Einschraubwerkzeug



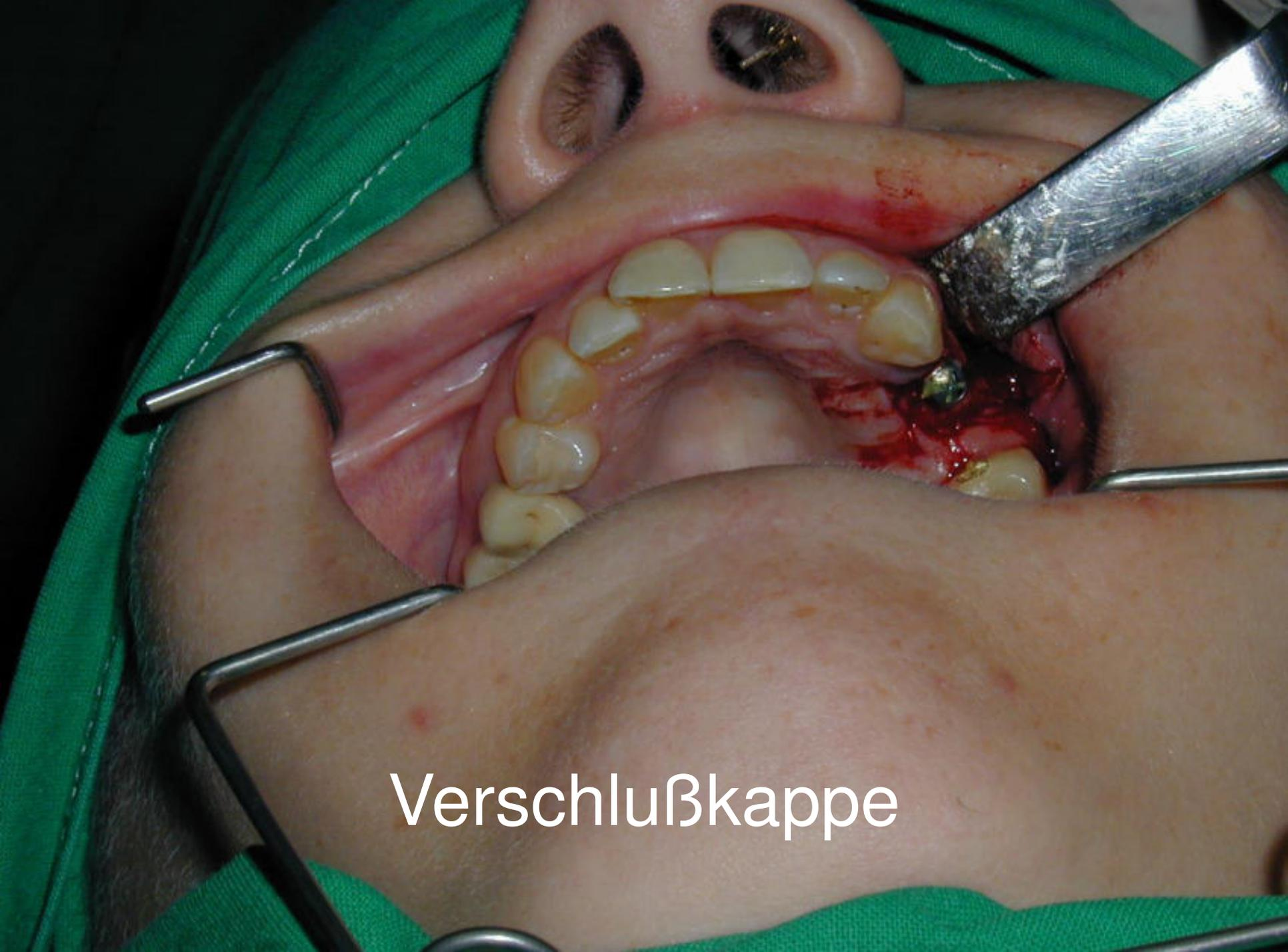

Verschlußkappe



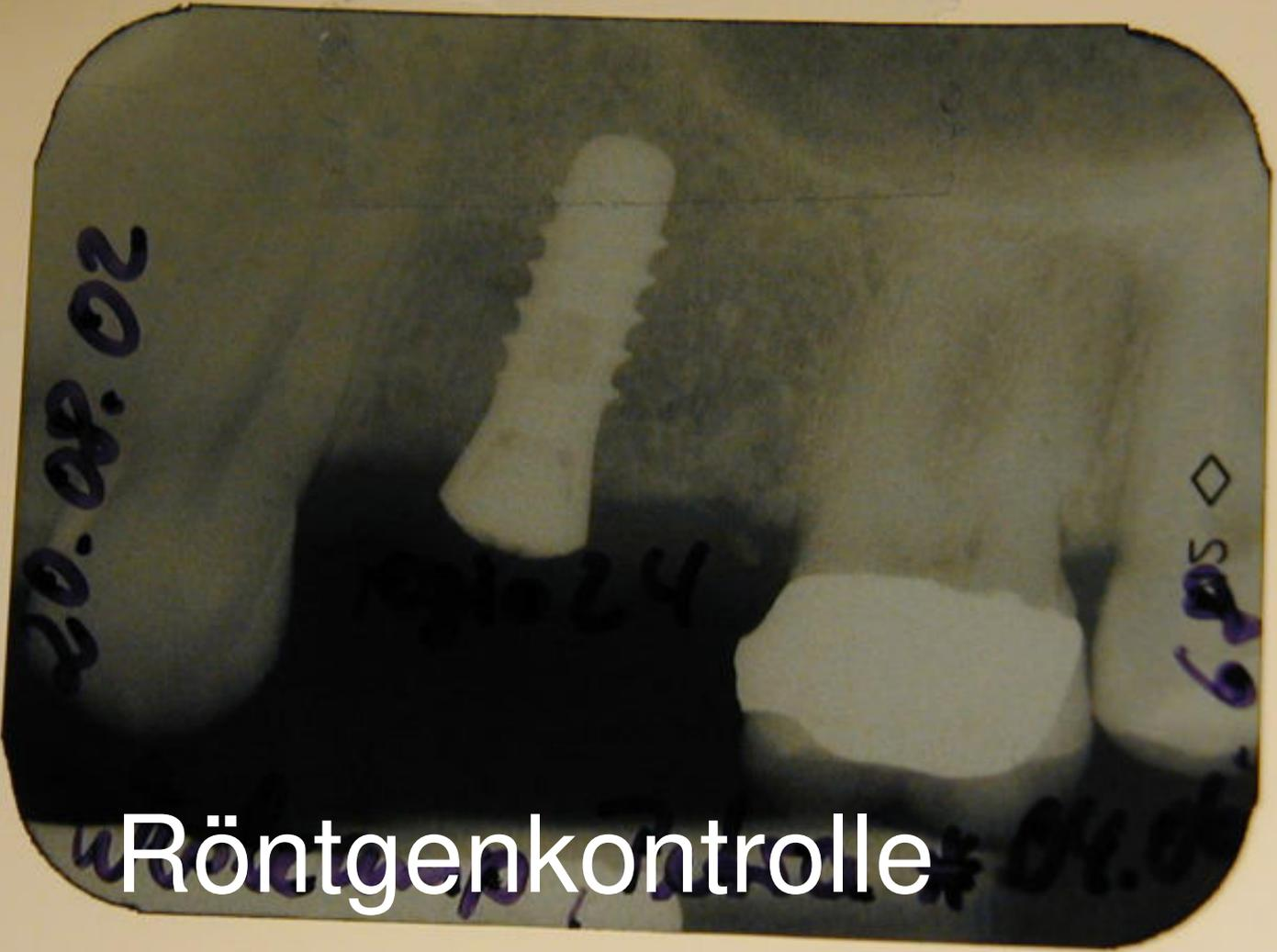

Röntgenkontrolle

27 24
1 0 0 2

Basal-Implantate



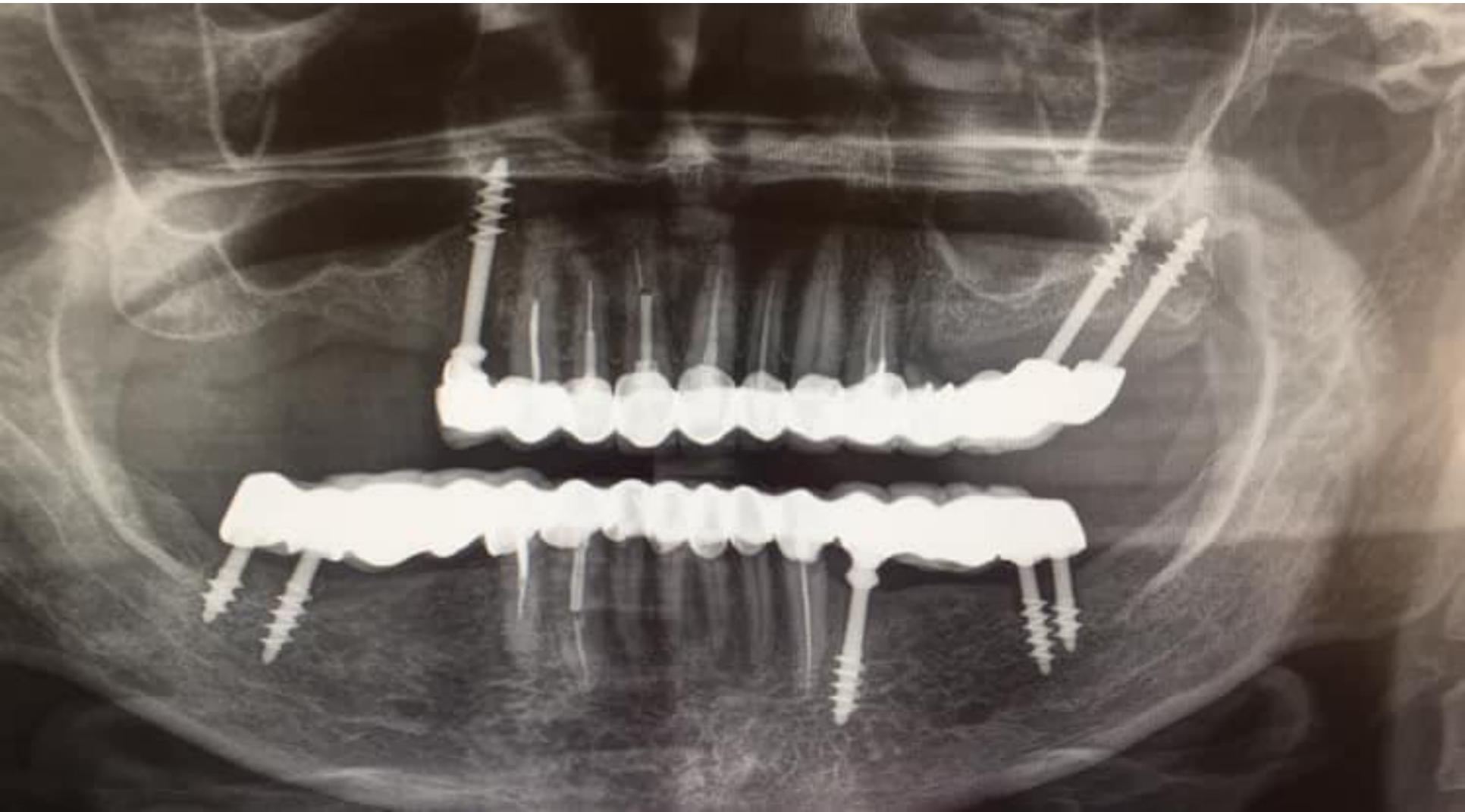

Mundhöhlen-Mikado



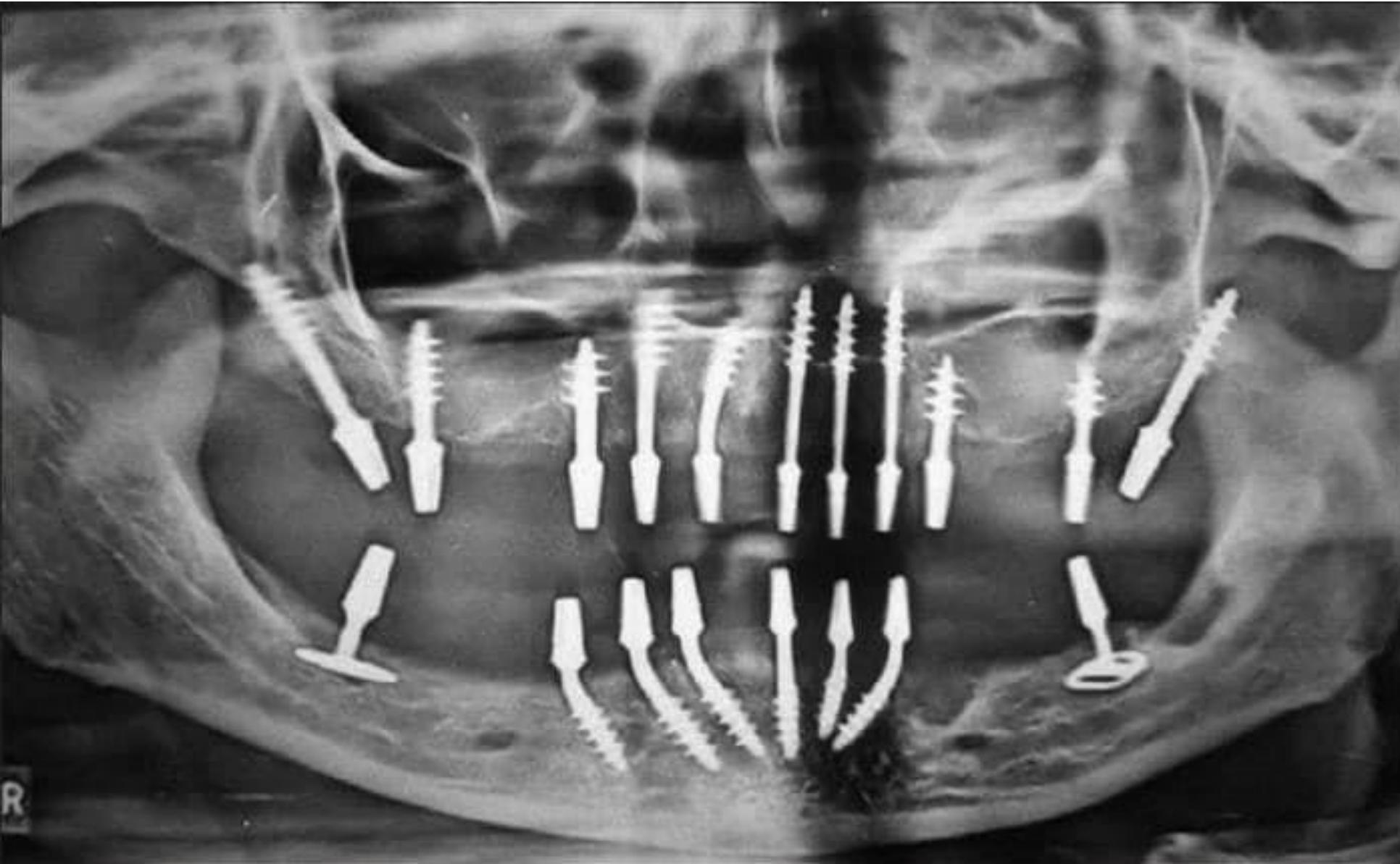

Zwischenfälle in der Zahnarztpraxis

- allergische Reaktionen
- anaphylaktischer Schock
- Hyperventilationstetanie
- Beherrschung der Erste-Hilfe-ABCDE
 - **A**temwege frei machen und frei halten
 - **B**eatmung
 - **C**irculation (Kreislauf)
 - **d**rugs (Medikamente)
 - **E**inweisung (Notarzt/Klinik)

Wunschbehandlung

- kosmetische und ästhetische Indikationen
- vollständige Aufklärung
- Haftpflichtversicherung?

Angstpatienten

- Grenzen der ambulanten Behandlung
- Geschäftsfähigkeit?
- Lachgasanalgesie
- Vollnarkose

Röntgen

- Indikation
- Anforderungen der RöV
- Befund
- Dokumentation
- Aufbewahrung

Mitverschulden des Patienten

- Verhaltensanweisung
 - Anamnese
 - vor/nach Eingriff
- Medikationsanweisungen
- Vertrauensverlust
- Nachbesserungsrecht



Ende Teil 2



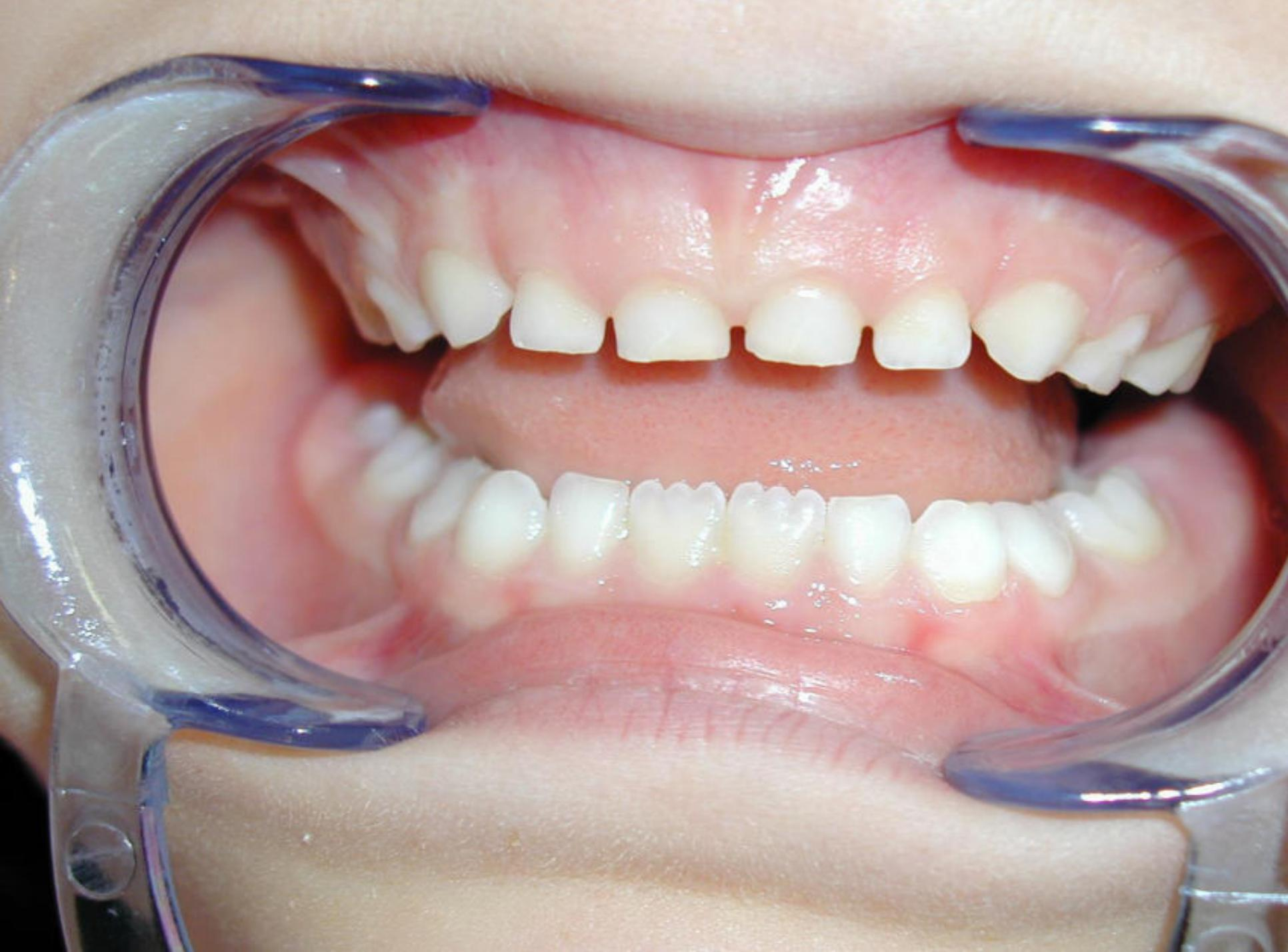

Typische Mandate



Teil 3

Der Zahnarzt als Mandant

- Studium/Prüfung/Approbation
- Zulassung zur vertragszahnärztlichen Versorgung
- berufliche Kooperationen
- Arbeitsrecht
- Berufsrecht
- Sozialrecht/Wirtschaftlichkeitsprüfung
- Berufshaftung
- Strafrecht

Der Patient als Mandant

- Zahnarzthaftung
- Bezahlung der Zahnarztrechnung
- Kostenerstattung gegen PKV

Verfahren



Strafverfahren gegen Zahnarzt

- Ermittlungsverfahren
- Körperverletzung
- Abrechnungsbetrug
- Urkundenfälschung
- Schweigepflichtverletzung

Einsichtnahme in Behandlungsunterlagen

- Anspruch § 630g BGB
- Vollmacht + Schweigepflichtentbindung
- Anforderung
- Kopien gegen Kostenübernahme
- vollständig und richtig
- Leseabschrift
- Klage

Name

Vorname

geb. 23.12.35 Krankenkasse ZKK

Jahr Datum

12.8.6	OPG: ZE-Phy: In myo 25. Mittelteil
13.8.6	OPG: In myo
8.6.	Super appy - u. T. J. Kewagery Carantelbestellung, feilgestellt -> original Patientin Kopie liegt im HMR Ordner bei uns
14.6	N 21; CLK 64
15.6	Nourex: ehern jessuollen, abum hs di ~ 1 Acjag
	Apaxi wa. Kewagery abgesetzt, hohe Pichhöhe Pulver P. D. Stail o. K.
20.6	Op - Aug. J. Superflex; KSPs
26.6	neues PU 514
29.7	neues Super erg + neues PU 24

Kartei: 3932

I (Alter: 57) Techniker Krankenkasse >Hessen

Datum	Typ	Zähne	Anz	Kürzel	GebNr	Rech.Nr.	Fkt/Pkt	Behandler
-------	-----	-------	-----	--------	-------	----------	---------	-----------

08.04.08	AT	Patient wurde über Karte aufgenommen.							
	AT	Einnahme EUR 10,00 Praxisgebühr Quartal 2/2008							
	DR	16:46 Quittung Praxisgebühr (EUR 10,00, 2/2008) gedruckt, Barzahlung							Dr. A. ' ..
		Originalbeleg Nr. 7097							

08.04.08	AT	17:39: neuer Termin: 28.04.2008, 18:30, Beratung KS							
	LK	*1	01	(01)			18	1 KO	Dr. A. .



	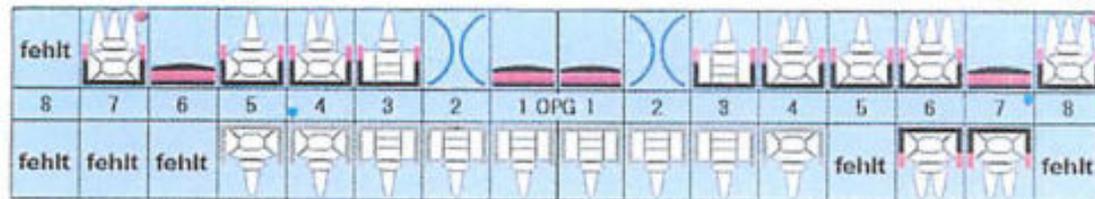 LK	*1	04	(04)			10	1 KO	
		PSI = 2 S1= S2= S3= S4= S5= S6=							
08.04.08	LK	*1	vpr	(8)			6	1 KO	Dr. A. ' .
	LK	*1	opg	(Ä935d)			36	1 KO	

RB 5 = Vers. mit Zahnersatz u. Zahnkronen

RB Darstellung vor ZE

KK ZE Planung OK UK Gesamtsanierung

KK 17 15 14 insuff Kronenrand 17 15 Konkremente

KK 13 defekter Kronenrand 11 Stiftversorgung retrograde Wurzelfüllung apikal o.B.

KK 22 konfektionierter Stift Wf apikal o.B.23, 24 insuff. Kronenrand 26 Karies vor x

KK 28 insuff Kronenrand Knochenverlauf o.B.

KK 36 37 Kronenränder o.B. Apikal o.B.

KK stark abradierte UK Front Knochenverlauf o.B. 44 45 defekte Füllungen aüßr Karies apikal o.B.

	LK	23	*1	sk	(106)		10	1 KO	
--	----	----	----	----	-------	--	----	------	--

KK defekte Verblendung geglättet

28.04.08	AT	neuer Termin: 28.04.2008, 18:30, Beratung KS							
	AT	HKP aufgestellt Nr. 5041							Dr. A. ' .
	DR	17:53 Heil- und Kostenplan Nr. 5041 (Antrag) gedruckt							
		Originalbeleg Nr. 7300							

28.04.08	DR	17:53 HKP-Anlage Nr. 5041 (Anlage) gedruckt							Dr. A. ' .
----------	----	---	--	--	--	--	--	--	------------

Honorarprozeß

- GOZ
- BEMA
- Festzuschüsse Prothetik
- Eigenanteilsrechnung
- Kostenerstattung
- Mehrkostenvereinbarung

Schlichtungsverfahren

- private Schlichtung
- Zahnärztekammer
- Schlichtungsstelle für Behandlungsfehler
- Gutachterkommission
- Kommissionsentscheid
- MDK

selbständiges Beweisverfahren

- Antragstellung
- Stellungnahme des Gegners
- Gutachterausswahl
- Gutachten
- mündliche Anhörung des Sachverständigen
- RVG

Arzthaftungsprozeß

- Schadensersatzklage
- Zahnarzt: Info Berufshaftpflichtversicherung
- Substantiierungspflichten
- sekundäre Darlegungslast
- Sachverständigengutachten
- Zeugenvernehmung



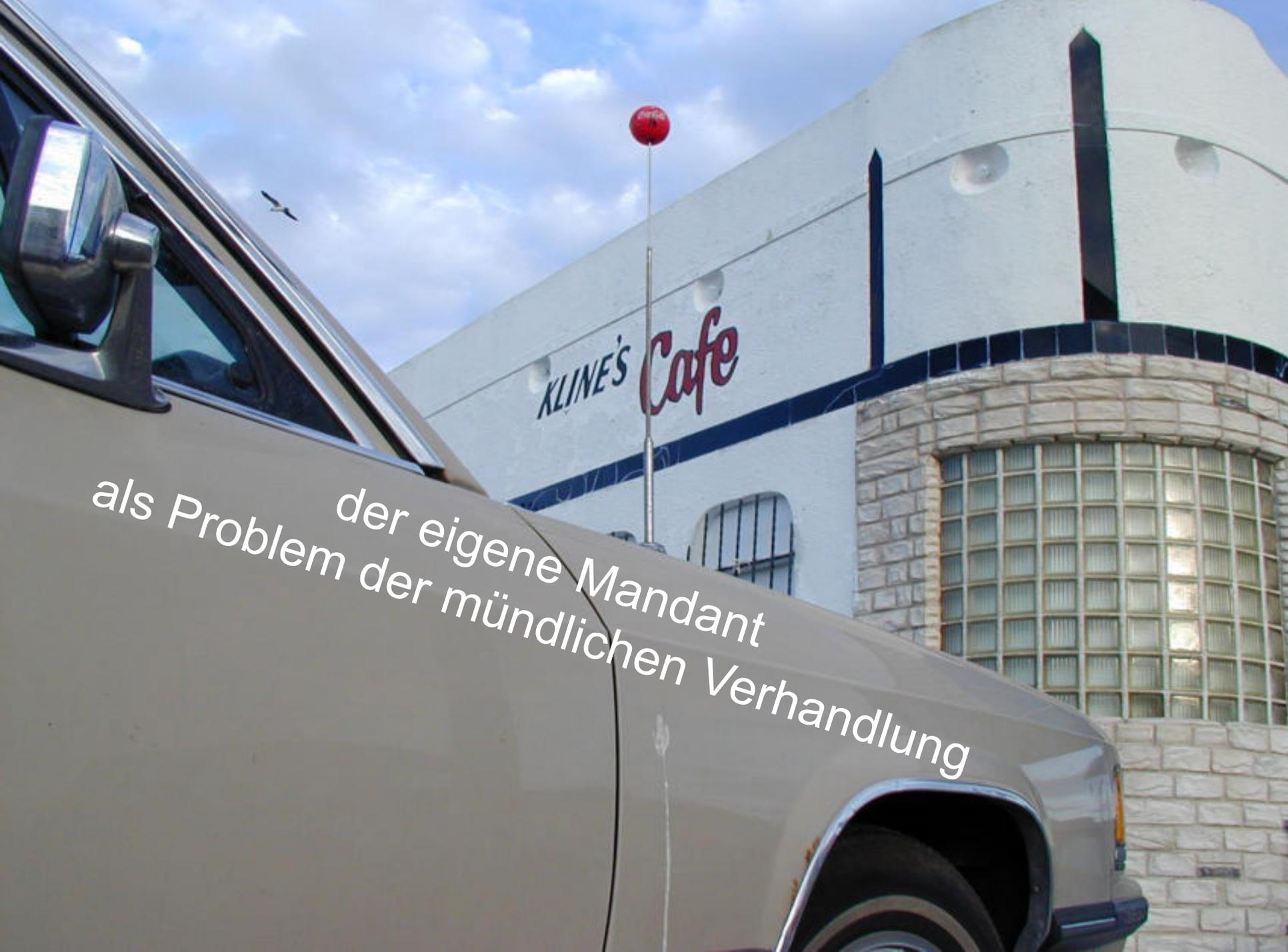

KLINE'S Cafe

der eigene Mandant
als Problem der mündlichen Verhandlung

Der zahnmedizinische Sachverständige

- Gutachterwesen
- Kassengutachten
- Privatgutachten
- MDK-Gutachten
- Auswahl des Sachverständigen

Wirtschaftlichkeitsprüfung

- Abrechnung/Statistik
- Prüfungsausschuß
- PAR-Prüfungsausschuß
- Beschwerdeausschuß
- Sozialgerichtsprozeß

berufsrechtliche Verfahren

- Zahnärztekammer
- Anhörung
- Schlichtung
- Heilberufsgericht

berufliche Kooperation

- Praxisgemeinschaft
- BAG Berufsausübungsgemeinschaft
(Gemeinschaftspraxis)
- job-sharing Modelle
- Übergangskooperation
- Partnerschaftsgesellschaft
- GmbH

Vielen Dank für Ihre Aufmerksamkeit

